

آدنومیومکتومی وسیع در خانم 38 ساله

بیمار خانم 38 ساله نولی گراوید با سابقه infertility با شکایت درد شکم و خونریزی و با گزارش میوم 11 سانتیمتری

.....



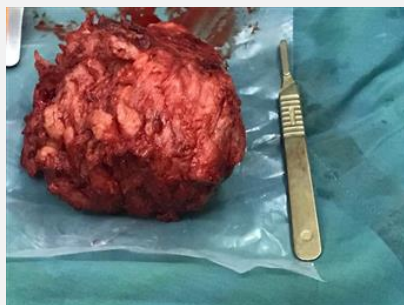

بیمار خانم 38 ساله نولی گراوید با سابقه infertility با شکایت درد شکم و خونریزی و با گزارش میوم 11 سانتیمتری در سونوگرافی با اثر فشاری بر اندومتر و کیست های دوطرفه تخمدان با $CA125=232$ کاندید جراحی شده در جراحی مواجه با آدنومیوز وسیع رحم شدیم (آدنومیوز یعنی وجود بافت اندومتر در میومتر که باعث ایجاد دیواره ای ضخیم و سفت و غیر قابل انعطاف در رحم شده و موجب درد و خونریزی و ناباروری می گردد که درمان انتخابی آن هیسترکتومی است) ولی در این بیمار بدلیل اهمیت حفظ باروری با تکنیک ویژه اقدام به آدنومیومکتومی با رعایت سلامت اندومتر و بازسازی رحم گردید و سپس کیستکتومی شده و سه روز بعد از عمل بیمار با حال عمومی خوب بیمار ترخیص شده و توصیه به بارداری در 6 ماه بعد از عمل گردید. تیم جراحی با سرپرستی خانم دکتر مریم واعظی بود.